Case 4) 70歳代 女性

標的病変: 左Subclavian A CTO病変

診断名:閉塞性動脈硬化症(左上肢跛行)

冠危険因子:高血圧症、脂質異常症、家族歴、喫煙歴

現病歴:2025年2月、左下肢の冷感と間欠性跛行、左上肢の血圧低値で紹介。左CIA狭窄と左Subclavian A閉塞と診断。

2025年3月、左CIAにEVT (Omnilink 8.0/19mm)。洗濯物を干す際に左上肢跛行が出現するため、左Subclavian A CTOに対してEVT予定。

ABI rt 1.01, lt 1.03 Cre 0.70 mg/dl, eGFR= 60.7 mL/min/m²

Case 4) 標的病変:左Subclavian A CTO病変

左CIA治療後



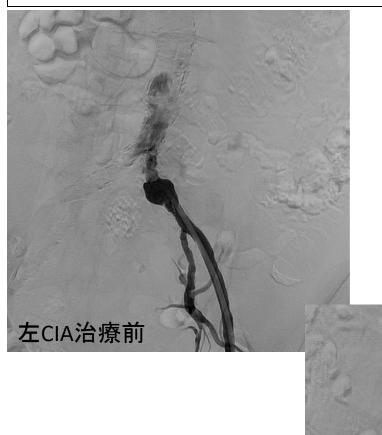

2025/03/25

