Case 2） 60歳代　男性

標的病変：右Pop A CTO病変

診断名：閉塞性動脈硬化症（Rutherford 3）、無症候性心筋虚血

冠危険因子：糖尿病、高血圧症、脂質異常症、喫煙

現病歴：2018年7月、両側CIA狭窄病変にEVT（SMART）施行。両側腎AにPALMAZ留置。
2018年8月、右SFA～PopにかけてEVT（INPACT 5x60mm)。同時期、RCAとLADにPCI施行。
2023年12月、右Popの再閉塞に対しEVT（Lutonix 5x150mm）施行するも、1か月後に再閉塞。
右下肢跛行持続しており、DMコントロールも悪化。今回、右Pop再閉塞に対しEVT予定。

ABI rt 0.57，lt 0.79

Cre 0.82 mg/dl、eGFR= 71.8 mL/min/m^2

Case 2）標的病変:右Pop A CTO
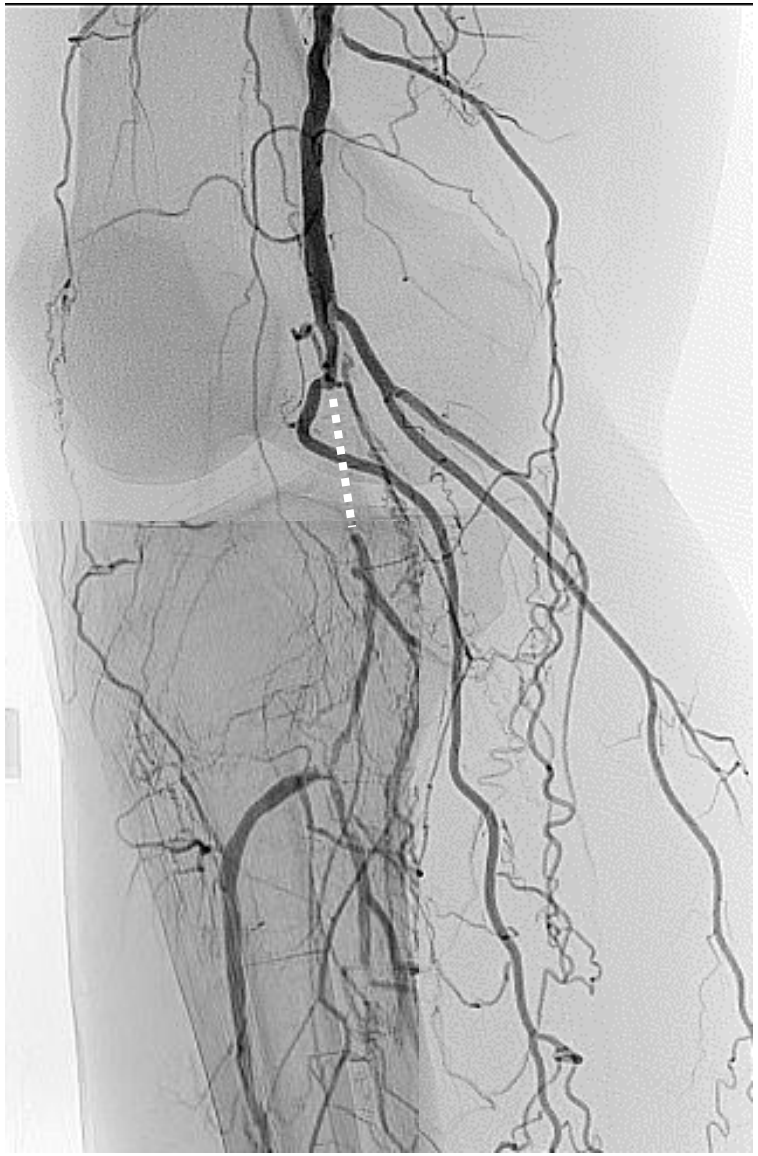
2025/09/05